

PACIENTE: Orta Chávez Ricardo
F.N. 08/08/1958
ESTUDIO: Rx ap y lat de rodillas
MEDICO: A quien corresponda

FECHA: 15/05/2024
EDAD: 65 años
EPISODIO: 161/68

RADIOGRAFIA DE RODILLAS

HALLAZGOS:

RODILLA DERECHA

- Disminución del espacio articular femoro tibial medial con formación de osteofito a nivel de cóndilo femoral interno, cóndilo femoral externo.
- Disminución del espacio femoro patelar con esclerosis en la superficie articular de la rótula.
- Tendencia a la formación de osteofito.
- Obliterado el plano graso suprarotuliano.

RODILLA IZQUIERDA

- Disminución del espacio articular femoro tibial medial con formación de osteofito en ambos cóndilos femorales.
- Rotula en posición alta con cambio degenerativo en la superficie articular de la rótula.
- Dichos cambios están con relación a gonartrosis grado II-III.

COMENTARIO:

1. Lo descrito.

ATENTAMENTE



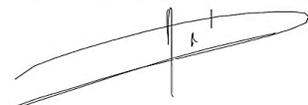

DR. ZÁRATE ARADILLAS ROBERTO P.
MÉDICO RADIÓLOGO

CÉDULA DE ESPECIALIDAD: 4623063

MÉDICO RADIÓLOGO RE-CERTIFICADO ANTE EL CONSEJO MEXICANO DE RADIOLOGÍA E IMAGEN CMRI

MIEMBRO DE LA FEDERACIÓN MEXICANA DE RADIOLOGÍA E IMAGEN FMRI

MEMBER OF THE EUROPEAN SOCIETY OF RADIOLOGY ESR