

PACIENTE: Meraz Castro Víctor Manuel
F.N. 14/09/1970
ESTUDIO: Rx ap y lat de muñeca izquierda
MEDICO: A quien corresponda

FECHA: 15/05/2024
EDAD: 53 años
EPISODIO: 159/66

RADIOGRAFIA DE MANO

HALLAZGOS:

- Se observa fijador externo extremo distal a nivel del 2° metacarpiano, extremo proximal a nivel de la diáfisis del radio alineando sitio de fractura con colocación de clavos de fijación externa.
- Tejidos blandos sin alteración aparente.

COMENTARIO:

1. Lo descrito.

ATENTAMENTE



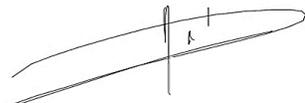

DR. ZÁRATE ARADILLAS ROBERTO P.
MÉDICO RADIÓLOGO

CÉDULA DE ESPECIALIDAD: 4623063

MÉDICO RADIÓLOGO RE-CERTIFICADO ANTE EL CONSEJO MEXICANO DE RADIOLOGÍA E IMAGEN CMRI

MIEMBRO DE LA FEDERACIÓN MEXICANA DE RADIOLOGÍA E IMAGEN FMRI

MEMBER OF THE EUROPEAN SOCIETY OF RADIOLOGY ESR