

**PACIENTE:** Chávez García María Francisca  
**F.N.** 15/12/1958  
**ESTUDIO:** Rx ap, lat y oblicua de pie izquierdo  
**MEDICO:** A quien corresponda

**FECHA:** 15/05/2024  
**EDAD:** 65 años  
**EPISODIO:** 153/60

## RADIOGRAFIA DE PIE

### HALLAZGOS:

- Se observa tornillo a través de la diáfisis del 5° metatarsiano alineando sitio de fractura observando reacción ósea adyacente.
- La relación articular está respetada.
- Tejidos blandos sin lesiones aparentes.
- No se aprecian otros cambios.

### COMENTARIO:

1. Lo descrito.

ATENTAMENTE



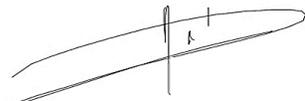

DR. ZÁRATE ARADILLAS ROBERTO P.  
MÉDICO RADIÓLOGO

CÉDULA DE ESPECIALIDAD: 4623063

MÉDICO RADIÓLOGO RE-CERTIFICADO ANTE EL CONSEJO MEXICANO DE RADIOLOGÍA E IMAGEN CMRI

MIEMBRO DE LA FEDERACIÓN MEXICANA DE RADIOLOGÍA E IMAGEN FMRI

MEMBER OF THE EUROPEAN SOCIETY OF RADIOLOGY ESR