

PACIENTE: Castillo Vega Leticia Aurora
F.N. 18/07/1960
ESTUDIO: Rx ap, lat y oblicua de mano derecha
MEDICO: A quien corresponda

FECHA: 15/05/2024
EDAD: 63 años
EPISODIO: 155/62

RADIOGRAFIA DE MANO

HALLAZGOS:

- Se observa placa de osteosíntesis a nivel del 1er dedo a nivel del metacarpiano cuyos tornillos proximales se ubican a nivel del espacio articular.
- Adecuadamente alineado el segmento.
- Tejidos blandos sin lesiones aparentes.

COMENTARIO:

1. Lo descrito.

ATENTAMENTE



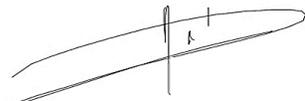

DR. ZÁRATE ARADILLAS ROBERTO P.
MÉDICO RADIÓLOGO

CÉDULA DE ESPECIALIDAD: 4623063

MÉDICO RADIÓLOGO RE-CERTIFICADO ANTE EL CONSEJO MEXICANO DE RADIOLOGÍA E IMAGEN CMRI

MIEMBRO DE LA FEDERACIÓN MEXICANA DE RADIOLOGÍA E IMAGEN FMRI

MEMBER OF THE EUROPEAN SOCIETY OF RADIOLOGY ESR