

PACIENTE: Botello Nieto Claudia Toeris
F.N. 01/09/1973
ESTUDIO: Rx ap y lat de pie derecho
MEDICO: A quien corresponda

FECHA: 14/05/2024
EDAD: 50 años
EPISODIO: 152/59

RADIOGRAFIA DE PIE

HALLAZGOS:

- Los huesos examinados conservan aspecto morfológico normal, sin definir sitios sugerentes de fractura.
- La relación articular está respetada.
- Tejidos blandos sin lesiones aparentes.

COMENTARIO:

1. Lo descrito.

ATENTAMENTE



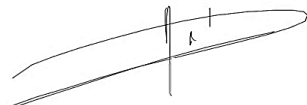

DR. ZÁRATE ARADILLAS ROBERTO P.
MÉDICO RADÍÓLOGO

CÉDULA DE ESPECIALIDAD: 4623063

MÉDICO RADÍÓLOGO RE-CERTIFICADO ANTE EL CONSEJO MEXICANO DE RADIOLOGÍA E IMAGEN CMRI

MIEMBRO DE LA FEDERACIÓN MEXICANA DE RADIOLOGÍA E IMAGEN FMRI

MEMBER OF THE EUROPEAN SOCIETY OF RADIOLOGY ESR