

PACIENTE: Vallejo Torres Martha Estela
F.N. 29/07/1982
ESTUDIO: Rx ap y lat de columna lumbar
MEDICO: A quien corresponda

FECHA: 14/05/2024
EDAD: 41 años
EPISODIO: 142/49

RADIOGRAFIA DE COLUMNA LUMBAR

HALLAZGOS:

- Eje estático dentro de lo normal.
- No hay datos de lateralización ni rotación del eje.
- No hay datos de lisis, ni listesis.
- No hay imbalance pélvico.
- Hendidura radiolúcida platillo epifisiario superior de L3-L4.
- Plano para y pre-vertebral sin alteración aparente.

COMENTARIO:

1. Lo descrito.

ATENTAMENTE



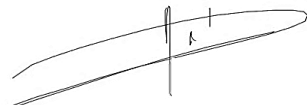

DR. ZÁRATE ARADILLAS ROBERTO P.
MÉDICO RADIOLOGO

CÉDULA DE ESPECIALIDAD: 4623063

MÉDICO RADIOLOGO RE-CERTIFICADO ANTE EL CONSEJO MEXICANO DE RADIOLOGÍA E IMAGEN CMRI

MIEMBRO DE LA FEDERACIÓN MEXICANA DE RADIOLOGÍA E IMAGEN FMRI

MEMBER OF THE EUROPEAN SOCIETY OF RADIOLOGY ESR