

PACIENTE: Martel Torres Leticia Aurora
F.N.: 30/12/1959
ESTUDIO: Rx ap y oblicua de mano derecha
MEDICO: A quien corresponda

FECHA: 14/05/2024
EDAD: 64 años
EPISODIO: 144/51

RADIOGRAFIA DE MANO

HALLAZGOS:

- Se observa disminución del espacio articular interfalángico distal de los cinco dedos en relación a cambios degenerativos.
- Tejidos blandos sin lesiones aparentes.
- Relación articular radiocarpiana está respetada.

COMENTARIO:

1. Lo descrito.

ATENTAMENTE



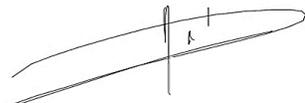

DR. ZÁRATE ARADILLAS ROBERTO P.
MÉDICO RADIÓLOGO

CÉDULA DE ESPECIALIDAD: 4623063

MÉDICO RADIÓLOGO RE-CERTIFICADO ANTE EL CONSEJO MEXICANO DE RADIOLOGÍA E IMAGEN CMRI

MIEMBRO DE LA FEDERACIÓN MEXICANA DE RADIOLOGÍA E IMAGEN FMRI

MEMBER OF THE EUROPEAN SOCIETY OF RADIOLOGY ESR