

<b>PACIENTE:</b>	Camacho Cruz José Luis	<b>FECHA:</b>	13/05/2024
<b>F.N.</b>	02/06/1992	<b>EDAD:</b>	31 años
<b>ESTUDIO:</b>	Rx tórax pa + ap y lat de columna lumbar	<b>EPISODIO:</b>	135/42
<b>MEDICO:</b>	A quien corresponda		

## RADIOGRAFIA DE TORAX + COLUMNA LUMBAR

### HALLAZGOS:

#### TÓRAX

- Silueta cardiaca con índice cardio torácico menor de 0.5
- Mediastino de amplitud normal, aorta sin alteraciones.
- Hilios pulmonares y la circulación pulmonar sin alteración.
- Ambos pulmones con adecuada insuflación, sin ocupación del espacio aéreo.
- No hay alteración pleural.
- Tejidos blandos sin alteración.
- Diafragma en situación normal.

#### COMENTARIO:

1. Corazón y Pulmones de aspecto radiológico normal.

#### COLUMNA LUMBAR

- Eje estático dentro de lo normal.
- No hay datos de lateralización ni rotación del eje.
- Incipiente espondilosis anterior de L4.
- No hay imbalance pélvico.
- Sacralización de L5.
- Plano para y pre-vertebral sin alteración aparente.

#### COMENTARIO:

1. Lo descrito.

ATENTAMENTE



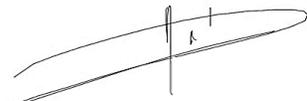

DR. ZÁRATE ARADILLAS ROBERTO P.  
MÉDICO RADIOLOGO

CÉDULA DE ESPECIALIDAD: 4623063

MÉDICO RADIOLOGO RE-CERTIFICADO ANTE EL CONSEJO MEXICANO DE RADIOLOGÍA E IMAGEN CMRI

MIEMBRO DE LA FEDERACIÓN MEXICANA DE RADIOLOGÍA E IMAGEN FMRI

MEMBER OF THE EUROPEAN SOCIETY OF RADIOLOGY ESR