

**PACIENTE:** Herrera Sandoval Irma Leticia  
**F.N.:** 03/05/1962  
**ESTUDIO:** Rx ap, lat y oblicua de mano izquierda  
**MEDICO:** A quien corresponda

**FECHA:** 13/05/2024  
**EDAD:** 62 años  
**EPISODIO:** 133/40

## RADIOGRAFIA DE MANO

### HALLAZGOS:

- Los huesos examinados conservan morfología normal, sin definir sitios sugerentes de lesiones.
- Tejidos blandos sin lesiones aparentes.
- Relación articular radiocarpiana está respetada.

### COMENTARIO:

1. Lo descrito.

ATENTAMENTE



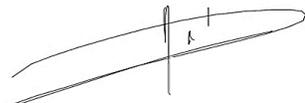

DR. ZÁRATE ARADILLAS ROBERTO P.  
MÉDICO RADIÓLOGO

CÉDULA DE ESPECIALIDAD: 4623063

MÉDICO RADIÓLOGO RE-CERTIFICADO ANTE EL CONSEJO MEXICANO DE RADIOLOGÍA E IMAGEN CMRI

MIEMBRO DE LA FEDERACIÓN MEXICANA DE RADIOLOGÍA E IMAGEN FMRI

MEMBER OF THE EUROPEAN SOCIETY OF RADIOLOGY ESR