

PACIENTE: Flores Vargas Natalia Janeth
F.N. 02/06/2001
ESTUDIO: Rx ap, lat y oblicua de pie izquierdo
MEDICO: A quien corresponda

FECHA: 10/05/2024
EDAD: 22 años
EPISODIO: 125/32

RADIOGRAFIA DE PIE

HALLAZGOS:

- Los huesos examinados conservan aspecto morfológico normal, sin definir sitios sugerentes de fractura.
- La relación articular está respetada.
- Tejidos blandos sin lesiones aparentes.

COMENTARIO:

1. Lo descrito.

ATENTAMENTE



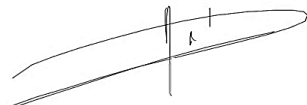

DR. ZÁRATE ARADILLAS ROBERTO P.
MÉDICO RADÍOLOGO

CÉDULA DE ESPECIALIDAD: 4623063

MÉDICO RADÍOLOGO RE-CERTIFICADO ANTE EL CONSEJO MEXICANO DE RADIOLOGÍA E IMAGEN CMRI

MIEMBRO DE LA FEDERACIÓN MEXICANA DE RADIOLOGÍA E IMAGEN FMRI

MEMBER OF THE EUROPEAN SOCIETY OF RADIOLOGY ESR