

|           |                                           |           |            |
|-----------|-------------------------------------------|-----------|------------|
| PACIENTE: | Martínez López María De La Luz Del Carmen | FECHA:    | 09/05/2024 |
| F.N.      | 11/02/1950                                | EDAD:     | 74 años    |
| ESTUDIO:  | Rx ap de pelvis                           | EPISODIO: | 109/16     |
| MEDICO:   | A quien corresponda                       |           |            |

## RADIOGRAFIA DE PELVIS

### HALLAZGOS:

- Prótesis total de cabeza femoral adecuadamente alineando acetábulo.
- Vástago adecuadamente alineado sin datos de aflojamiento.
- Cavidad pélvica con flebolitos.

### COMENTARIO:

1. Lo descrito.

ATENTAMENTE



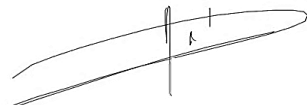

DR. ZÁRATE ARADILLAS ROBERTO P.  
MÉDICO RADÍÓLOGO

CÉDULA DE ESPECIALIDAD: 4623063

MÉDICO RADÍÓLOGO RE-CERTIFICADO ANTE EL CONSEJO MEXICANO DE RADIOLOGÍA E IMAGEN CMRI

MIEMBRO DE LA FEDERACIÓN MEXICANA DE RADIOLOGÍA E IMAGEN FMRI

MEMBER OF THE EUROPEAN SOCIETY OF RADIOLOGY ESR