

PACIENTE:	Palacios Marfileño David	FECHA:	09/05/2024
F.N.	23/03/1996	EDAD:	28 años
ESTUDIO:	Rx ap y lat de columna lumbar + tórax pa	EPISODIO:	114/21
MEDICO:	A quien corresponda		

## RADIOGRAFIA DE TORAX + COLUMNA LUMBAR

### HALLAZGOS:

#### TÓRAX

- Silueta cardiaca con índice cardio torácico menor de 0.5
- Mediastino de amplitud normal, aorta sin alteraciones.
- Hilios pulmonares y la circulación pulmonar sin alteración.
- Ambos pulmones con adecuada insuflación, sin ocupación del espacio aéreo.
- No hay alteración pleural.
- Tejidos blandos sin alteración.
- Diafragma en situación normal.

#### COMENTARIO:

1. Corazón y Pulmones de aspecto radiológico normal.

#### COLUMNA LUMBAR

- Eje estático de L3 por delante de S1.
- Actitud escoliótica a la izquierda.
- No hay datos de lisis, ni listesis.
- No hay imbalance pélvico.
- Mega apófisis transversa L5 de manera bilateral.
- Plano para y pre-vertebral sin alteración aparente.

#### COMENTARIO:

1. Lo descrito.

ATENTAMENTE



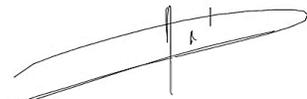

DR. ZÁRATE ARADILLAS ROBERTO P.  
MÉDICO RADIOLOGO

CÉDULA DE ESPECIALIDAD: 4623063

MÉDICO RADIOLOGO RE-CERTIFICADO ANTE EL CONSEJO MEXICANO DE RADIOLOGÍA E IMAGEN CMRI

MIEMBRO DE LA FEDERACIÓN MEXICANA DE RADIOLOGÍA E IMAGEN FMRI

MEMBER OF THE EUROPEAN SOCIETY OF RADIOLOGY ESR