

PACIENTE: Lara Pérez Nora Nelda
F.N. 24/09/1963
ESTUDIO: Rx tórax pa
MEDICO: A quien corresponda

FECHA: 08/05/2024
EDAD: 60 años
EPISODIO: 107/14

RADIOGRAFIA DE TÓRAX

HALLAZGOS:

- Silueta cardiaca con índice cardio torácico menor de 0.5
- Desdoblamiento del segmento descendente de la aorta.
- Hilios pulmonares y la circulación pulmonar sin alteración.
- Ambos pulmones con adecuada insuflación, sin ocupación del espacio aéreo.
- No hay alteración pleural.
- Tejidos blandos sin alteración.
- Diafragma en situación normal.

COMENTARIO:

1. Lo descrito.

ATENTAMENTE



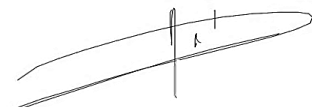

DR. ZÁRATE ARADILLAS ROBERTO P.
MÉDICO RADÍOLOGO

CÉDULA DE ESPECIALIDAD: 4623063

MÉDICO RADÍOLOGO RE-CERTIFICADO ANTE EL CONSEJO MEXICANO DE RADIOLOGÍA E IMAGEN CMRI

MIEMBRO DE LA FEDERACIÓN MEXICANA DE RADIOLOGÍA E IMAGEN FMRI

MEMBER OF THE EUROPEAN SOCIETY OF RADIOLOGY ESR