

1/2

PACIENTE:	Hernández Del Castillo Adriana Gabriela	FECHA:	07/05/2024
F.N.	13/08/1974	EDAD:	49 años
ESTUDIO:	Rx ap y lat de columna lumbar + dorsal + cervical + pie derecho + muñeca derecha + codo izquierdo	EPISODIO:	105/12
MEDICO:	A quien corresponda		

RADIOGRAFIA DE COLUMNA LUMBAR + DORSAL + CERVICAL + PIE + MUÑECA + CODO

HALLAZGOS:

Craneo

- Lo observado de la bóveda del cráneo de aspecto morfológico normal, sin definir sitios sugerentes de fractura.
- No hay evidencia de lesiones líticas ni blásticas.
- La base del cráneo es normal.
- La morfología de la silla turca es normal.
- La columna aérea sin alteración.

Columna cervical

- Rectificación de la lordosis cervical con relación a contractura.
- Articulación uncovertebral es normal.
- Plano para y prevertebral está respetado.
- Retro espondilosis platillo epifisiario inferior de C5 aunado a disminución del espacio intersomático a considerar irritación radicular secundaria.

Columna dorsal

- Postura escoliótica dorsolumbar a la derecha.
- Espacios intersomaticos normales.
- Plano para y pre-vertebral sin alteración aparente.

Columna lumbar

- Eje estático dentro de lo normal.
- No hay datos de lateralización ni rotación del eje.
- Incipiente espondilosis anterior de L4.
- No hay imbalance pélvico.
- Pedículos, apófisis transversa y espinosa sin alteración.
- Plano para y pre-vertebral sin alteración aparente.

ATENTAMENTE



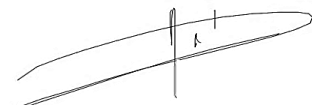

DR. ZÁRATE ARADILLAS ROBERTO P.
MÉDICO RADIOLOGO

CÉDULA DE ESPECIALIDAD: 4623063

MÉDICO RADIOLOGO RE-CERTIFICADO ANTE EL CONSEJO MEXICANO DE RADIOLOGÍA E IMAGEN CMRI

MIEMBRO DE LA FEDERACIÓN MEXICANA DE RADIOLOGÍA E IMAGEN FMRI

MEMBER OF THE EUROPEAN SOCIETY OF RADIOLOGY ESR

2/2

PACIENTE:	Hernández Del Castillo Adriana Gabriela	FECHA:	07/05/2024
F.N.	13/08/1974	EDAD:	49 años
ESTUDIO:	Rx ap y lat de columna lumbar + dorsal + cervical + pie derecho + muñeca derecha + codo izquierdo	EPISODIO:	105/12
MEDICO:	A quien corresponda		

RADIOGRAFIA DE COLUMNA LUMBAR + DORSAL + CERVICAL + PIE + MUÑECA + CODO

HALLAZGOS:

Mano

- Los huesos examinados conservan morfología normal, sin definir sitios sugerentes de lesiones.
- Tejidos blandos sin lesiones aparentes.
- Relación articular radiocarpiana está respetada.

Codo

- Los huesos examinados conservan aspecto morfológico normal, sin definir sitios sugerentes de lesión.
- Relación articular está respetada.
- Tejidos blandos sin lesión aparente.

Pie

- Los huesos examinados conservan aspecto morfológico normal, sin definir sitios sugerentes de fractura.
- La relación articular está respetada.
- Tejidos blandos sin lesiones aparentes.

COMENTARIO:

1. Lo descrito.

ATENTAMENTE



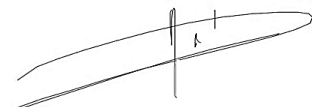

DR. ZÁRATE ARADILLAS ROBERTO P.
MÉDICO RADIOLOGO

CÉDULA DE ESPECIALIDAD: 4623063

MÉDICO RADIOLOGO RE-CERTIFICADO ANTE EL CONSEJO MEXICANO DE RADIOLOGÍA E IMAGEN CMRI

MIEMBRO DE LA FEDERACIÓN MEXICANA DE RADIOLOGÍA E IMAGEN FMRI

MEMBER OF THE EUROPEAN SOCIETY OF RADIOLOGY ESR