

PACIENTE: Mexicano García Luis Fernando
F.N. 02/06/1997
ESTUDIO: Rx ap y lat de columna lumbar
MEDICO: A quien corresponda

FECHA: 06/05/2024
EDAD: 26 años
EPISODIO: 101/08

RADIOGRAFIA DE COLUMNA LUMBAR

HALLAZGOS:

- Eje estático dentro de lo normal.
- Actitud escoliótica a la izquierda de la línea media.
- No hay datos de lisis, ni listesis.
- No hay imbalance pélvico.
- Pedículos, apófisis transversa y espinosa sin alteración.
- Plano para y pre-vertebral sin alteración aparente.
- Sospecha de imagen radio opaca en sentido superior a la apófisis transversa de L4, no se descarta probable calcificación en el trayecto ureteral, así como flebolito en cavidad pélvica que sigue el trayecto del uretero.

COMENTARIO:

1. Lo descrito.

ATENTAMENTE



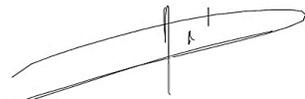

DR. ZÁRATE ARADILLAS ROBERTO P.
MÉDICO RADIÓLOGO

CÉDULA DE ESPECIALIDAD: 4623063

MÉDICO RADIÓLOGO RE-CERTIFICADO ANTE EL CONSEJO MEXICANO DE RADIOLOGÍA E IMAGEN CMRI

MIEMBRO DE LA FEDERACIÓN MEXICANA DE RADIOLOGÍA E IMAGEN FMRI

MEMBER OF THE EUROPEAN SOCIETY OF RADIOLOGY ESR