

PACIENTE: Alemán Menchaca Rosa Elvira
F.N. 05/04/1966
ESTUDIO: Rx ap y lat de codo derecho
MEDICO: A quien corresponda

FECHA: 03/05/2024
EDAD: 58 años
EPISODIO: 96/03

RADIOGRAFIA DE CODO

HALLAZGOS:

- Los huesos examinados conservan aspecto morfológico normal, sin definir sitios sugerentes de lesión.
- Relación articular está respetada.
- Tejidos blandos sin lesión aparente.

COMENTARIO:

1. Lo descrito.

ATENTAMENTE



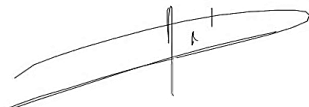

DR. ZÁRATE ARADILLAS ROBERTO P.
MÉDICO RADÍOLOGO

CÉDULA DE ESPECIALIDAD: 4623063

MÉDICO RADÍOLOGO RE-CERTIFICADO ANTE EL CONSEJO MEXICANO DE RADIOLOGÍA E IMAGEN CMRI

MIEMBRO DE LA FEDERACIÓN MEXICANA DE RADIOLOGÍA E IMAGEN FMRI

MEMBER OF THE EUROPEAN SOCIETY OF RADIOLOGY ESR