

PACIENTE: Solís Rodríguez Armando  
F.N. 29/11/1962  
ESTUDIO: Rx ap y lat de rodillas  
MEDICO: A quien corresponda

FECHA: 30/04/2024  
EDAD: 61 años  
EPISODIO: 91

## RADIOGRAFIA DE RODILLAS

### HALLAZGOS:

#### RODILLA DERECHA

- Disminución del espacio articular femoro tibial medial con formación de osteofito en relación a gonartrosis grado III-IV.
- Formación de osteofito en cóndilo femoral externo.
- El grosor de la cortical es normal.
- Región poplíteica respetada.
- En la proyección lateral hay disminución del espacio femoro patelar, así como formación de osteofito en la superficie articular de la rótula en sentido cefálico en relación a gonartrosis grado II-III.

#### RODILLA IZQUIERDA

- Disminución del espacio articular femoro tibial medial con formación de osteofito en relación a gonartrosis grado III-IV.
- Formación de osteofito en cóndilo femoral externo.
- El grosor de la cortical es normal.
- Región poplíteica respetada.
- Disminución del espacio femoro patelar, así como formación de osteofito en la superficie articular de la rótula en sentido cefálico en relación a gonartrosis grado II-III.

### COMENTARIO:

1. Lo descrito.

ATENTAMENTE



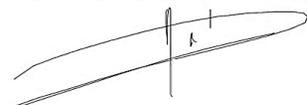

DR. ZÁRATE ARADILLAS ROBERTO P.  
MÉDICO RADIÓLOGO

CÉDULA DE ESPECIALIDAD: 4623063

MÉDICO RADIÓLOGO RE-CERTIFICADO ANTE EL CONSEJO MEXICANO DE RADIOLOGÍA E IMAGEN CMRI

MIEMBRO DE LA FEDERACIÓN MEXICANA DE RADIOLOGÍA E IMAGEN FMRI

MEMBER OF THE EUROPEAN SOCIETY OF RADIOLOGY ESR