

PACIENTE:	Moctezuma Márquez Fernando Gabriel	FECHA:	30/04/2024
F.N.	20/05/2003	EDAD:	20 años
ESTUDIO:	Rx ap y lat de muñeca derecha + ap y lat de columna lumbar	EPISODIO:	86
MEDICO:	A quien corresponda		

RADIOGRAFIA DE MUÑECA + COLUMNA LUMBAR

HALLAZGOS:

MUÑECA

- Los huesos examinados conservan forma normal, sin definir sitios sugerentes de fractura.
- Los huesos que conforman el carpo muestran morfología normal.
- La relación articular está respetada.
- Tejidos blandos sin alteración aparente.

COLUMNA LUMBAR

- Eje estático dentro de lo normal.
- No hay datos de lateralización ni rotación del eje.
- No hay datos de lisis, ni listesis.
- No hay imbalance pélvico.
- Pedículos, apófisis transversa y espinosa sin alteración.
- Plano para y pre-vertebral sin alteración aparente.

COMENTARIO:

1. Lo descrito.

ATENTAMENTE



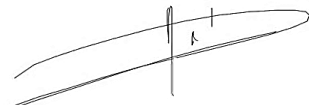

DR. ZÁRATE ARADILLAS ROBERTO P.
MÉDICO RADIÓLOGO

CÉDULA DE ESPECIALIDAD: 4623063

MÉDICO RADIÓLOGO RE-CERTIFICADO ANTE EL CONSEJO MEXICANO DE RADIOLOGÍA E IMAGEN CMRI

MIEMBRO DE LA FEDERACIÓN MEXICANA DE RADIOLOGÍA E IMAGEN FMRI

MEMBER OF THE EUROPEAN SOCIETY OF RADIOLOGY ESR