

PACIENTE: Rodríguez Olvera María Lourdes
F.N. 12/02/1945
ESTUDIO: Rx ap y lat de columna cervical
MEDICO: A quien corresponda

FECHA: 30/04/2024
EDAD: 79 años
EPISODIO: 87

RADIOGRAFIA DE COLUMNA CERVICAL

HALLAZGOS:

- Cambio degenerativo uncovertebral C6-C7.
- Inversión de la lordosis en relación a esguince.
- Anterolistesis C3-C4.
- Degeneración discal C4-C5, C5-C6, C6-C7.
- Cambios de espondilosis anterior.

COMENTARIO:

1. Lo descrito.

ATENTAMENTE



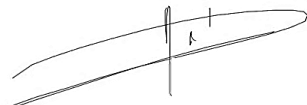

DR. ZÁRATE ARADILLAS ROBERTO P.
MÉDICO RADIOLOGO

CÉDULA DE ESPECIALIDAD: 4623063

MÉDICO RADIOLOGO RE-CERTIFICADO ANTE EL CONSEJO MEXICANO DE RADIOLOGÍA E IMAGEN CMRI

MIEMBRO DE LA FEDERACIÓN MEXICANA DE RADIOLOGÍA E IMAGEN FMRI

MEMBER OF THE EUROPEAN SOCIETY OF RADIOLOGY ESR