

PACIENTE: Quistian Arellano Rafael
F.N. 16/11/1964
ESTUDIO: Rx ap y lat de columna cervical
MEDICO: A quien corresponda

FECHA: 30/04/2024
EDAD: 59 años
EPISODIO: 88

RADIOGRAFIA DE COLUMNA CERVICAL

HALLAZGOS:

- Rectificación de la lordosis cervical con relación a contractura.
- Amplitud de espacios intersomaticos está respetada.
- Articulación interfacetaria sin lesiones aparentes.
- Articulación uncovertebral es normal.
- Plano para y prevertebral está respetado.
- Incipientes cambios de espondilosis anterior.

COMENTARIO:

1. Lo descrito.

ATENTAMENTE



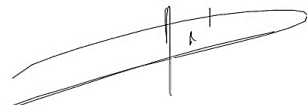

DR. ZÁRATE ARADILLAS ROBERTO P.
MÉDICO RADÍOLOGO

CÉDULA DE ESPECIALIDAD: 4623063

MÉDICO RADÍOLOGO RE-CERTIFICADO ANTE EL CONSEJO MEXICANO DE RADIOLOGÍA E IMAGEN CMRI

MIEMBRO DE LA FEDERACIÓN MEXICANA DE RADIOLOGÍA E IMAGEN FMRI

MEMBER OF THE EUROPEAN SOCIETY OF RADIOLOGY ESR