

PACIENTE: Sánchez Moreno Juan José
F.N. 14/06/1966
ESTUDIO: Rx ap y lat de rodilla derecha
MEDICO: A quien corresponda

FECHA: 26/04/2024
EDAD: 57 años
EPISODIO: 83

RADIOGRAFIA DE RODILLA

HALLAZGOS:

- Estudio de control de colocación de prótesis total de rodilla adecuadamente alineada sobre la superficie del hueso.
- No hay evidencia de aflojamiento.

COMENTARIO:

1. Lo descrito.

ATENTAMENTE



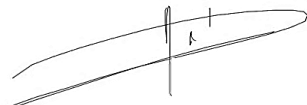

DR. ZÁRATE ARADILLAS ROBERTO P.
MÉDICO RADÍÓLOGO

CÉDULA DE ESPECIALIDAD: 4623063

MÉDICO RADÍÓLOGO RE-CERTIFICADO ANTE EL CONSEJO MEXICANO DE RADIOLOGÍA E IMAGEN CMRI

MIEMBRO DE LA FEDERACIÓN MEXICANA DE RADIOLOGÍA E IMAGEN FMRI

MEMBER OF THE EUROPEAN SOCIETY OF RADIOLOGY ESR