

PACIENTE: Cabrera Medina Eunice Lizeth
F.N. 15/03/1985
ESTUDIO: Rx ap y lat de columna dorso lumbar
MEDICO: A quien corresponda

FECHA: 25/04/2024
EDAD: 38 años
EPISODIO: 81

RADIOGRAFIA DE COLUMNA

HALLAZGOS:

COLUMNA LUMBAR

- Eje estático dentro de lo normal.
- Actitud escoliótica a la izquierda.
- No hay datos de lisis, ni listesis.
- No hay imbalance pélvico.
- Pedículos, apófisis transversa y espinosa sin alteración.
- Plano para y pre-vertebral sin alteración aparente.

COLUMNA DORSAL

- Segmento dorsal alineado, sin desplazamiento de los cuerpos vertebrales.
- Espacios intersomaticos normales.
- Plano para y pre-vertebral sin alteración aparente.

COMENTARIO:

1. Lo descrito.

ATENTAMENTE



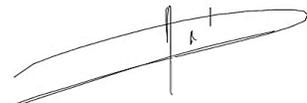

DR. ZÁRATE ARADILLAS ROBERTO P.
MÉDICO RADIÓLOGO

CÉDULA DE ESPECIALIDAD: 4623063

MÉDICO RADIÓLOGO RE-CERTIFICADO ANTE EL CONSEJO MEXICANO DE RADIOLOGÍA E IMAGEN CMRI

MIEMBRO DE LA FEDERACIÓN MEXICANA DE RADIOLOGÍA E IMAGEN FMRI

MEMBER OF THE EUROPEAN SOCIETY OF RADIOLOGY ESR