

PACIENTE:	Sandate Pérez Juan	FECHA:	25/04/2024
F.N.	12/06/1943	EDAD:	80 años
ESTUDIO:	Rx tórax pa + hombro ap + muñeca derecha ap y lat + codo derecho ap y lat	EPISODIO:	80
MEDICO:	A quien corresponda		

RADIOGRAFIA DE TORAX + HOMBRO + MUÑECA + CODO

HALLAZGOS:

TORAX

- Silueta cardiaca con índice cardio torácico menor de 0.5
- Prominencia de cayado de la aorta.
- Hilios pulmonares y la circulación pulmonar sin alteración.
- Ambos pulmones con adecuada insuflación, sin ocupación del espacio aéreo.
- No hay alteración pleural.
- Tejidos blandos sin alteración.
- Diafragma en situación normal.

HOMBRO

- Esclerosis en la cara interna del acromion.
- Espacio subacromial esta respetado.
- La relación articular glenohumeral esta respetada.
- Tejidos blandos sin alteración aparente.
- El plano graso es normal.

CODO

- Los huesos examinados conservan aspecto morfológico normal, sin definir sitios sugerentes de lesión.
- Relación articular está respetada.
- Tejidos blandos sin lesión aparente.

MUÑECA

- Los huesos examinados conservan forma normal, sin definir sitios sugerentes de fractura.
- Los huesos que conforman el carpo muestran morfología normal.
- Tejidos blandos sin alteración aparente.
- En la proyección ap se observan cambios degenerativos interfalángico distal del 2° y 3er dedo.

COMENTARIO:

1. Lo descrito.

ATENTAMENTE



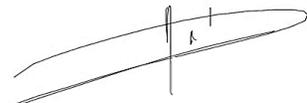

DR. ZÁRATE ARADILLAS ROBERTO P.

MÉDICO RADIOLOGO

CÉDULA DE ESPECIALIDAD: 4623063

MÉDICO RADIOLOGO RE-CERTIFICADO ANTE EL CONSEJO MEXICANO DE RADIOLOGÍA E IMAGEN CMRI

MIEMBRO DE LA FEDERACIÓN MEXICANA DE RADIOLOGÍA E IMAGEN FMRI

MEMBER OF THE EUROPEAN SOCIETY OF RADIOLOGY ESR