

PACIENTE: Rubalcava Mauricio Ofelia
F.N. 01/04/1942
ESTUDIO: Rx ap y lat de rodillas + tórax pa
MEDICO: A quien corresponda

FECHA: 24/04/2024
EDAD: 82 años
EPISODIO: 76

RADIOGRAFIA DE RODILLAS + TORAX

HALLAZGOS:

TÓRAX

- Silueta cardiaca con índice cardio torácico menor de 0.5
- Elongación del cayado de la aorta en los diferentes segmentos con placa de ateroma a nivel del cayado.
- Hilios pulmonares y la circulación pulmonar sin alteración.
- Ambos pulmones con adecuada insuflación, sin ocupación del espacio aéreo.
- No hay alteración pleural.
- Tejidos blandos sin alteración.
- Diafragma en situación normal.

RODILLA DERECHA

- Disminución del espacio articular femoro tibial medial con formación de osteofito de manera bilateral de predominio cóndilo femoral interno.
- Disminución importante del espacio femoro tibial medial en relación a gonartrosis grado IV.
- Calcificación de menisco externo.
- Rotula en posición alta.
- Disminuido el espacio articular femoro patelar.

RODILLA IZQUIERDA

- Disminución del espacio articular femoro tibial medial con formación de osteofito.
- Calcificación de ambos meniscos predominando en el interno en relación a meniscopatia.
- Rotula en posición alta con cambio degenerativo en la superficie articular de la rótula.
- Región poplíteica respetada.
- Tejidos blandos sin alteración.

COMENTARIO:

1. Lo descrito.

ATENTAMENTE



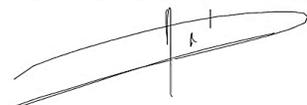

DR. ZÁRATE ARADILLAS ROBERTO P.
MÉDICO RADIÓLOGO

CÉDULA DE ESPECIALIDAD: 4623063

MÉDICO RADIÓLOGO RE-CERTIFICADO ANTE EL CONSEJO MEXICANO DE RADIOLOGÍA E IMAGEN CMRI

MIEMBRO DE LA FEDERACIÓN MEXICANA DE RADIOLOGÍA E IMAGEN FMRI

MEMBER OF THE EUROPEAN SOCIETY OF RADIOLOGY ESR