

PACIENTE: Rodríguez Méndez María De La Luz
F.N. 15/05/1948
ESTUDIO: Rx ap y lat de rodillas
MEDICO: A quien corresponda

FECHA: 22/04/2024
EDAD: 75 años
EPISODIO: 72

RADIOGRAFIA DE RODILLAS

HALLAZGOS:

RODILLA DERECHA

- Cambio degenerativo a nivel del cóndilo femoral externo aunado a disminución de la altura del espacio articular con cambio degenerativo femoro patelar con esclerosis en la superficie articular de la rótula y formación de osteofito en sentido cefálico.

RODILLA IZQUIERDA

- Disminución del espacio articular femoro tibial medial y formación de osteofito en cóndilo femoral externo.
- Disminución del espacio articular femoro patelar con tendencia a la formación de osteofito en sentido cefálico.
- Cambios con relación a gonartrosis grado I-II.

COMENTARIO:

1. Lo descrito.

ATENTAMENTE



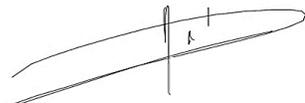

DR. ZÁRATE ARADILLAS ROBERTO P.
MÉDICO RADIOLOGO

CÉDULA DE ESPECIALIDAD: 4623063

MÉDICO RADIOLOGO RE-CERTIFICADO ANTE EL CONSEJO MEXICANO DE RADIOLOGÍA E IMAGEN CMRI

MIEMBRO DE LA FEDERACIÓN MEXICANA DE RADIOLOGÍA E IMAGEN FMRI

MEMBER OF THE EUROPEAN SOCIETY OF RADIOLOGY ESR