

PACIENTE: Rocha López Regino Eduardo
F.N. 29/01/1977
ESTUDIO: Rx ap, lat y oblicua de codo izquierdo
MEDICO: A quien corresponda

FECHA: 22/04/2024
EDAD: 47 años
EPISODIO: 71

RADIOGRAFIA DE CODO

HALLAZGOS:

- Los huesos examinados conservan aspecto morfológico normal, sin definir sitios sugerentes de lesión.
- Relación articular está respetada.
- Tejidos blandos sin lesión aparente.

COMENTARIO:

1. Lo descrito.

ATENTAMENTE



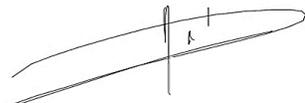

DR. ZÁRATE ARADILLAS ROBERTO P.
MÉDICO RADIÓLOGO

CÉDULA DE ESPECIALIDAD: 4623063

MÉDICO RADIÓLOGO RE-CERTIFICADO ANTE EL CONSEJO MEXICANO DE RADIOLOGÍA E IMAGEN CMRI

MIEMBRO DE LA FEDERACIÓN MEXICANA DE RADIOLOGÍA E IMAGEN FMRI

MEMBER OF THE EUROPEAN SOCIETY OF RADIOLOGY ESR