

PACIENTE: Rodríguez Sierra Ezequiel
F.N. 14/02/1972
ESTUDIO: Rx Caldwell y Waters
MEDICO: A quien corresponda

FECHA: 20/04/2024
EDAD: 52 años
EPISODIO: 69

RADIOGRAFIA DE SENOS PARANASALES

HALLAZGOS:

- Septum nasal situado en línea media.
- Hipertrofia de la mucosa de ambos cornetes inferiores.
- Senos paranasales con adecuada neumatización.
- Tejidos blandos sin alteración.

COMENTARIO:

1. Lo descrito.

ATENTAMENTE



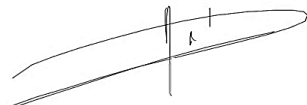

DR. ZÁRATE ARADILLAS ROBERTO P.
MÉDICO RADÍOLOGO

CÉDULA DE ESPECIALIDAD: 4623063

MÉDICO RADÍOLOGO RE-CERTIFICADO ANTE EL CONSEJO MEXICANO DE RADIOLOGÍA E IMAGEN CMRI

MIEMBRO DE LA FEDERACIÓN MEXICANA DE RADIOLOGÍA E IMAGEN FMRI

MEMBER OF THE EUROPEAN SOCIETY OF RADIOLOGY ESR