

PACIENTE:	Contreras Tovar María Del Pilar	FECHA:	20/04/2024
F.N.	02/02/1970	EDAD:	54 años
ESTUDIO:	Rx ap, lat y oblicua de antebrazo y codo izquierdo	EPISODIO:	67
MEDICO:	A quien corresponda		

RADIOGRAFIA DE ANTEBRAZO + CODO

HALLAZGOS:

- Los huesos examinados conservan morfología normal sin definir sitios sugerentes fractura.
- Húmero normal.
- Tejidos blandos sin lesión aparente.
- Relación articular radio-cubital es normal.
- Relación articular cúbito-radio-húmero no muestra alteración.

COMENTARIO:

1. Lo descrito.

ATENTAMENTE



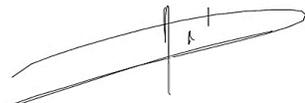

DR. ZÁRATE ARADILLAS ROBERTO P.
MÉDICO RADIOLOGO

CÉDULA DE ESPECIALIDAD: 4623063

MÉDICO RADIOLOGO RE-CERTIFICADO ANTE EL CONSEJO MEXICANO DE RADIOLOGÍA E IMAGEN CMRI

MIEMBRO DE LA FEDERACIÓN MEXICANA DE RADIOLOGÍA E IMAGEN FMRI

MEMBER OF THE EUROPEAN SOCIETY OF RADIOLOGY ESR