

PACIENTE: Torres Acosta Mayra Elizabeth
F.N. 11/03/1973
ESTUDIO: Rx ap y lat de manos
MEDICO: A quien corresponda

FECHA: 19/04/2024
EDAD: 51 años
EPISODIO: 66

RADIOGRAFIA DE MANOS

HALLAZGOS:

- En ambas manos se advierte a los huesos examinados de aspecto morfológico normal.
- La relación articular está respetada.
- Huesos del carpo de aspecto morfológico normal.
- Relación articular radiocubital y radiocarpiana es normal.
- Tejidos blandos sin lesiones aparentes.

COMENTARIO:

1. Lo descrito.

ATENTAMENTE



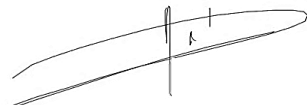

DR. ZÁRATE ARADILLAS ROBERTO P.
MÉDICO RADÍOLOGO

CÉDULA DE ESPECIALIDAD: 4623063

MÉDICO RADÍOLOGO RE-CERTIFICADO ANTE EL CONSEJO MEXICANO DE RADIOLOGÍA E IMAGEN CMRI

MIEMBRO DE LA FEDERACIÓN MEXICANA DE RADIOLOGÍA E IMAGEN FMRI

MEMBER OF THE EUROPEAN SOCIETY OF RADIOLOGY ESR