

PACIENTE: Gaytán Reyna Socorro
F.N. 27/06/1946
ESTUDIO: Rx ap, lat y oblicua de mano derecha
MEDICO: A quien corresponda

FECHA: 15/04/2024
EDAD: 77 años
EPISODIO: 55

RADIOGRAFIA DE MANO

HALLAZGOS:

- Los huesos examinados sin definir sitios sugerentes de fractura.
- Tejidos blandos sin lesiones aparentes.
- Relación articular radiocarpiana está respetada.
- Discretos cambio degenerativos en la superficie articular de la falange distal del 1er dedo en relación a artrosis incipiente.

COMENTARIO:

1. Lo descrito.

ATENTAMENTE



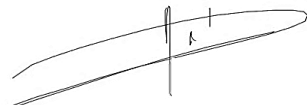

DR. ZÁRATE ARADILLAS ROBERTO P.
MÉDICO RADÍOLOGO

CÉDULA DE ESPECIALIDAD: 4623063

MÉDICO RADÍOLOGO RE-CERTIFICADO ANTE EL CONSEJO MEXICANO DE RADIOLOGÍA E IMAGEN CMRI

MIEMBRO DE LA FEDERACIÓN MEXICANA DE RADIOLOGÍA E IMAGEN FMRI

MEMBER OF THE EUROPEAN SOCIETY OF RADIOLOGY ESR