

PACIENTE: Avila Castillo Laura  
F.N. 11/06/1969  
ESTUDIO: Rx tórax pa  
MEDICO: A quien corresponda

FECHA: 18/04/2024  
EDAD: 54 años  
EPISODIO: 65

## RADIOGRAFIA DE TORAX

### HALLAZGOS:

- Silueta cardiaca con índice cardio torácico menor de 0.5
- Ligera prominencia del cayado de la aorta.
- Hilios pulmonares y la circulación pulmonar sin alteración.
- Ambos pulmones con adecuada insuflación, sin ocupación del espacio aéreo.
- No hay alteración pleural.
- Tejidos blandos sin alteración.
- Diafragma en situación normal.

### COMENTARIO:

1. Lo descrito.

ATENTAMENTE



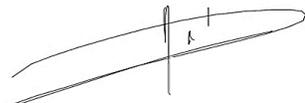

DR. ZÁRATE ARADILLAS ROBERTO P.  
MÉDICO RADIÓLOGO

CÉDULA DE ESPECIALIDAD: 4623063

MÉDICO RADIÓLOGO RE-CERTIFICADO ANTE EL CONSEJO MEXICANO DE RADIOLOGÍA E IMAGEN CMRI

MIEMBRO DE LA FEDERACIÓN MEXICANA DE RADIOLOGÍA E IMAGEN FMRI

MEMBER OF THE EUROPEAN SOCIETY OF RADIOLOGY ESR