

PACIENTE:	Badillo Jaramillo Ángel	FECHA:	18/04/2024
F.N.	02/08/1945	EDAD:	78 años
ESTUDIO:	Rx ap y lat de rodilla izquierda + tórax pa	EPISODIO:	64
MEDICO:	A quien corresponda		

RADIOGRAFIA DE RODILLA + TORAX

HALLAZGOS:

RODILLA

- Se observa prótesis total de rodilla izquierda.
- Dicha prótesis adecuadamente alineada sobre el hueso.
- Hay tornillo en topografía de la meseta tibial externa y aro metálico posterior a la rótula así como edema en el tejido celular subcutáneo.

TORAX

- Silueta cardiaca con índice cardio torácico menor de 0.5
- Desdoblamiento del segmento descendente de la aorta.
- Hilios pulmonares y la circulación pulmonar sin alteración.
- Ambos pulmones con adecuada insuflación, sin ocupación del espacio aéreo.
- No hay alteración pleural.
- Tejidos blandos sin alteración.
- Diafragma en situación normal.

COMENTARIO:

1. Lo descrito.

ATENTAMENTE



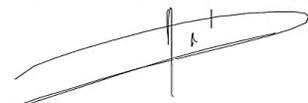

DR. ZÁRATE ARADILLAS ROBERTO P.
MÉDICO RADIÓLOGO

CÉDULA DE ESPECIALIDAD: 4623063

MÉDICO RADIÓLOGO RE-CERTIFICADO ANTE EL CONSEJO MEXICANO DE RADIOLOGÍA E IMAGEN CMRI

MIEMBRO DE LA FEDERACIÓN MEXICANA DE RADIOLOGÍA E IMAGEN FMRI

MEMBER OF THE EUROPEAN SOCIETY OF RADIOLOGY ESR