

PACIENTE: Ortiz Saavedra Ma Anselma  
F.N. 20/06/1960  
ESTUDIO: Rx ap y lat de manos  
MEDICO: A quien corresponda

FECHA: 17/04/2024  
EDAD: 63 años  
EPISODIO: 58

## RADIOGRAFIA DE MANOS

### HALLAZGOS:

#### MANO DERECHA

- Disminución del espacio articular interfalángico distal del 3er dedo.
- No se definen sitios sugerentes de fractura.
- Tejidos blandos sin lesiones aparentes.
- Relación articular radiocarpiana está respetada.

#### MANO IZQUIERDA

- Disminución del espacio articular interfalángico distal del 3er dedo.
- No se definen sitios sugerentes de fractura.
- Tejidos blandos sin lesiones aparentes.
- Relación articular radiocarpiana está respetada.

### COMENTARIO:

1. Lo descrito.

ATENTAMENTE



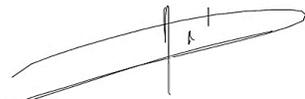

DR. ZÁRATE ARADILLAS ROBERTO P.  
MÉDICO RADIÓLOGO

CÉDULA DE ESPECIALIDAD: 4623063

MÉDICO RADIÓLOGO RE-CERTIFICADO ANTE EL CONSEJO MEXICANO DE RADIOLOGÍA E IMAGEN CMRI

MIEMBRO DE LA FEDERACIÓN MEXICANA DE RADIOLOGÍA E IMAGEN FMRI

MEMBER OF THE EUROPEAN SOCIETY OF RADIOLOGY ESR