

PACIENTE: Castillo Ortega Griselda
F.N. 12/06/1973
ESTUDIO: Rx ap y lat de tobillo izquierdo
MEDICO: A quien corresponda

FECHA: 15/04/2024
EDAD: 51 años
EPISODIO: 53

RADIOGRAFIA DE TOBILLO

HALLAZGOS:

- Los huesos examinados conservan aspecto morfológico normal.
- La relación articular está respetada.
- No hay sitios sugerentes de lesión en los huesos examinados.
- Los tejidos blandos se encuentran respetados.

COMENTARIO:

1. Lo descrito.

ATENTAMENTE



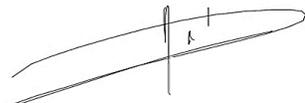

DR. ZÁRATE ARADILLAS ROBERTO P.
MÉDICO RADIÓLOGO

CÉDULA DE ESPECIALIDAD: 4623063

MÉDICO RADIÓLOGO RE-CERTIFICADO ANTE EL CONSEJO MEXICANO DE RADIOLOGÍA E IMAGEN CMRI

MIEMBRO DE LA FEDERACIÓN MEXICANA DE RADIOLOGÍA E IMAGEN FMRI

MEMBER OF THE EUROPEAN SOCIETY OF RADIOLOGY ESR