

PACIENTE: Nava Núñez Eladio  
F.N. 18/02/1954  
ESTUDIO: Rx ap, lat y oblicua de rodilla derecha  
MEDICO: A quien corresponda

FECHA: 15/04/2024  
EDAD: 70 años  
EPISODIO: 54

## RADIOGRAFIA DE RODILLA

### HALLAZGOS:

- Cambios degenerativos en la superficie articular de la rótula con formación de osteofito en sentido cefálico.
- Entesopatía en la inserción del tendón cuádriceps sobre la rótula.
- Rotula central.
- El grosor de la cortical es normal.
- Región poplíteica respetada.

### COMENTARIO:

1. Lo descrito.

ATENTAMENTE



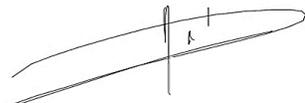

DR. ZÁRATE ARADILLAS ROBERTO P.  
MÉDICO RADIÓLOGO

CÉDULA DE ESPECIALIDAD: 4623063

MÉDICO RADIÓLOGO RE-CERTIFICADO ANTE EL CONSEJO MEXICANO DE RADIOLOGÍA E IMAGEN CMRI

MIEMBRO DE LA FEDERACIÓN MEXICANA DE RADIOLOGÍA E IMAGEN FMRI

MEMBER OF THE EUROPEAN SOCIETY OF RADIOLOGY ESR