

PACIENTE: Martínez Ramos Josefina
F.N. 23/05/1975
ESTUDIO: Rx ap y lat de fémur distal de derecho
MEDICO: A quien corresponda

FECHA: 12/04/2024
EDAD: 48 años
EPISODIO: 49

RADIOGRAFIA DE FÉMUR

HALLAZGOS:

- Estudio de control de colocación de placa de osteosíntesis a nivel del tercio distal de la diáfisis del fémur alienado sitio de fractura adecuadamente alineada.
- Prótesis adecuadamente alineada a nivel de la superficie del hueso.

COMENTARIO:

1. Lo descrito.

ATENTAMENTE



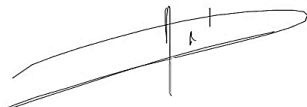

DR. ZÁRATE ARADILLAS ROBERTO P.
MÉDICO RADÍÓLOGO

CÉDULA DE ESPECIALIDAD: 4623063

MÉDICO RADÍÓLOGO RE-CERTIFICADO ANTE EL CONSEJO MEXICANO DE RADIOLOGÍA E IMAGEN CMRI

MIEMBRO DE LA FEDERACIÓN MEXICANA DE RADIOLOGÍA E IMAGEN FMRI

MEMBER OF THE EUROPEAN SOCIETY OF RADIOLOGY ESR