

PACIENTE: Loreda Ortega Margarita
F.N. 03/06/1978
ESTUDIO: Rx ap y lat de rodillas
MEDICO: A quien corresponda

FECHA: 10/04/2024
EDAD: 45 años
EPISODIO: 46

RADIOGRAFIA DE RODILLAS

HALLAZGOS:

RODILLA DERECHA

- Los huesos examinados conservan aspecto morfológico normal.
- El grosor de la cortical es normal.
- Rotula central
- Región poplítea respetada.
- Tejidos blandos sin alteración.

RODILLA IZQUIERDA

- Los huesos examinados conservan aspecto morfológico normal.
- El grosor de la cortical es normal.
- Rotula central
- Región poplíteo respetada.
- Tejidos blandos sin alteración.

COMENTARIO:

1. Lo descrito.

ATENTAMENTE



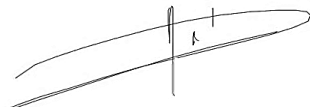

DR. ZÁRATE ARADILLAS ROBERTO P.
MÉDICO RADÍOLOGO

CÉDULA DE ESPECIALIDAD: 4623063

MÉDICO RADÍOLOGO RE-CERTIFICADO ANTE EL CONSEJO MEXICANO DE RADIOLOGÍA E IMAGEN CMRI

MIEMBRO DE LA FEDERACIÓN MEXICANA DE RADIOLOGÍA E IMAGEN FMRI

MEMBER OF THE EUROPEAN SOCIETY OF RADIOLOGY ESR