

PACIENTE: Maldonado Rico Elena Carolina
F.N. 13/02/1983
ESTUDIO: Rx Tobillo Izquierdo Ap Y Lateral.
MEDICO: A Quien Corresponda

FECHA: 26/03/2024
EDAD: 41 años
EPISODIO: 23

RADIOGRAFIA DE TOBILLO

HALLAZGOS:

- Los huesos examinados conservan aspecto morfológico normal.
- La relación articular está respetada.
- No hay sitios sugerentes de lesión en los huesos examinados.
- Los tejidos blandos se encuentran respetados.

COMENTARIO:

1. Lo descrito.

ATENTAMENTE



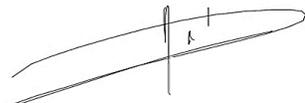

DR. ZÁRATE ARADILLAS ROBERTO P.
MÉDICO RADIÓLOGO

CÉDULA DE ESPECIALIDAD: 4623063

MÉDICO RADIÓLOGO RE-CERTIFICADO ANTE EL CONSEJO MEXICANO DE RADIOLOGÍA E IMAGEN CMRI

MIEMBRO DE LA FEDERACIÓN MEXICANA DE RADIOLOGÍA E IMAGEN FMRI

MEMBER OF THE EUROPEAN SOCIETY OF RADIOLOGY ESR