

PACIENTE:	Alonso Cervantes María Teresa	FECHA:	21/03/2024
F.N.	24/10/1968	EDAD:	55 años
ESTUDIO:	Rx lat de rodilla derecha + ap y lat de rodilla izquierda	EPISODIO:	16
MEDICO:	A quien corresponda		

RADIOGRAFIA DE RODILLAS

HALLAZGOS:

RODILLA DERECHA

- La relación articular femoro tibial es normal.
- Tejidos blandos están respetados.
- Rotula central.
- Plano graso sin evidencia de lesiones.

RODILLA IZQUIERDA

- Los huesos examinados conservan aspecto morfológico normal.
- El grosor de la cortical es normal.
- Rotula central
- Región poplíteica respetada.
- Tejidos blandos sin alteración.

COMENTARIO:

1. Lo descrito.

ATENTAMENTE



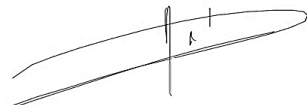

DR. ZÁRATE ARADILLAS ROBERTO P.
MÉDICO RADÍOLOGO

CÉDULA DE ESPECIALIDAD: 4623063

MÉDICO RADÍOLOGO RE-CERTIFICADO ANTE EL CONSEJO MEXICANO DE RADIOLOGÍA E IMAGEN CMRI

MIEMBRO DE LA FEDERACIÓN MEXICANA DE RADIOLOGÍA E IMAGEN FMRI

MEMBER OF THE EUROPEAN SOCIETY OF RADIOLOGY ESR