

PACIENTE: Reyna Picazzo María de Lourdes
F.N. 07/02/1972
ESTUDIO: Rx ap y lateral de rodilla izquierda
MEDICO: A quien corresponda

FECHA: 16/03/2024
EDAD: 52 años
EPISODIO: 12

RADIOGRAFIA DE RODILLA

HALLAZGOS:

- Prótesis total de rodilla alineada.
- Sin datos aparentes de aflojamiento.
- Edema del tejido blando circundante en la cara anterior.

COMENTARIO:

1. Lo descrito.

ATENTAMENTE



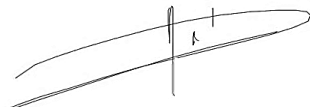

DR. ZÁRATE ARADILLAS ROBERTO P.
MÉDICO RADÍÓLOGO

CÉDULA DE ESPECIALIDAD: 4623063

MÉDICO RADÍÓLOGO RE-CERTIFICADO ANTE EL CONSEJO MEXICANO DE RADIOLOGÍA E IMAGEN CMRI

MIEMBRO DE LA FEDERACIÓN MEXICANA DE RADIOLOGÍA E IMAGEN FMRI

MEMBER OF THE EUROPEAN SOCIETY OF RADIOLOGY ESR