

PACIENTE: García Medina María Carmen
F.N. 16.07.1946
ESTUDIO: Rx Tórax Pa
MEDICO: A Quien Corresponda

FECHA: 16/03/2024
EDAD: 77 Años
EPISODIO: 11

RADIOGRAFIA DE TÓRAX

HALLAZGOS:

- Marcapasos unicameral via de acceso vena subclavia derecha.
- Cardiomegalia global grado I aunado a prominencia del cayado de la aorta con placa de ateroma calcificada.
- Hilios pulmonares y la circulación pulmonar sin alteración.
- Ambos pulmones con adecuada insuflación, sin ocupación del espacio aéreo.
- No hay alteración pleural.
- Tejidos blandos sin alteración.
- Diafragma en situación normal.

COMENTARIO:

1. Lo descrito.

ATENTAMENTE



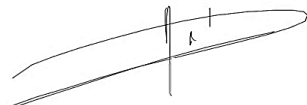

DR. ZÁRATE ARADILLAS ROBERTO P.
MÉDICO RADÍOLOGO

CÉDULA DE ESPECIALIDAD: 4623063

MÉDICO RADÍOLOGO RE-CERTIFICADO ANTE EL CONSEJO MEXICANO DE RADIOLOGÍA E IMAGEN CMRI

MIEMBRO DE LA FEDERACIÓN MEXICANA DE RADIOLOGÍA E IMAGEN FMRI

MEMBER OF THE EUROPEAN SOCIETY OF RADIOLOGY ESR