

PACIENTE: Ferretiz Colorado María Cecilia
F.N. 10/09/1940
ESTUDIO: Rx ap de cráneo
MEDICO: A quien corresponda

FECHA: 10/04/2024
EDAD: 83 años
EPISODIO: 47

RADIOGRAFIA DE CRANEO

HALLAZGOS:

- Lo observado de la bóveda del cráneo de aspecto morfológico normal, sin definir sitios sugerentes de fractura.
- No hay evidencia de lesiones líticas ni blásticas.
- La base del cráneo es normal.
- La morfología de la silla turca es normal.
- La columna aérea sin alteración.

COMENTARIO:

1. Lo descrito.

ATENTAMENTE



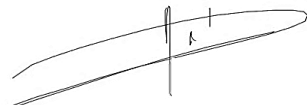

DR. ZÁRATE ARADILLAS ROBERTO P.
MÉDICO RADÍÓLOGO

CÉDULA DE ESPECIALIDAD: 4623063

MÉDICO RADÍÓLOGO RE-CERTIFICADO ANTE EL CONSEJO MEXICANO DE RADIOLOGÍA E IMAGEN CMRI

MIEMBRO DE LA FEDERACIÓN MEXICANA DE RADIOLOGÍA E IMAGEN FMRI

MEMBER OF THE EUROPEAN SOCIETY OF RADIOLOGY ESR