

PACIENTE: Romero Córdova Margarita
F.N. 17/09/1972
ESTUDIO: Rx ap y lat de rodillas
MEDICO: A quien corresponda

FECHA: 08/03/2024
EDAD: 51 años
EPISODIO: 06

RADIOGRAFIA DE RODILLAS

HALLAZGOS:

RODILLA DERECHA

- Se observan cambios degenerativos con relación a gonartrosis grado II-III femoro tibial medial.
- Gonartrosis grado I femoro tibial lateral.
- Rotula central.
- Región poplítea respetada.
- Tejidos blandos sin alteración.

RODILLA IZQUIERDA

- Cambios degenerativos con relación a gonartrosis grado II-III femoro tibial medial.
- Rotula central.
- Región poplítea respetada.
- Tejidos blandos sin alteración.

COMENTARIO:

1. Lo descrito.

ATENTAMENTE



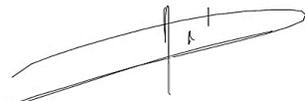

DR. ZÁRATE ARADILLAS ROBERTO P.
MÉDICO RADIÓLOGO

CÉDULA DE ESPECIALIDAD: 4623063

MÉDICO RADIÓLOGO RE-CERTIFICADO ANTE EL CONSEJO MEXICANO DE RADIOLOGÍA E IMAGEN CMRI

MIEMBRO DE LA FEDERACIÓN MEXICANA DE RADIOLOGÍA E IMAGEN FMRI

MEMBER OF THE EUROPEAN SOCIETY OF RADIOLOGY ESR