

PACIENTE: Isais Ortiz María Imelda
F.N. 03/11/1964
ESTUDIO: Rx hombro derecho ap
MEDICO: A quien corresponda

FECHA: 06/03/2024
EDAD: 59 años
EPISODIO: 04

RADIOGRAFIA DE HOMBRO DERECHO

HALLAZGOS:

- a) Cambio degenerativo en la cara interna del acromion, así como en le escotadura bicipital.
- b) Espacio subacromial esta respetado.
- c) La relación articular glenohumeral esta respetada.
- d) Tejidos blandos sin alteración aparente.
- e) El plano graso es normal.

COMENTARIO:

- 1. Lo descrito.

ATENTAMENTE



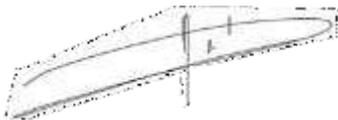

DR. ZÁRATE ARADILLAS ROBERTO P.
MÉDICO RADIOLOGO

CÉDULA DE ESPECIALIDAD: 4623063

MÉDICO RADIOLOGO RE-CERTIFICADO ANTE EL CONSEJO MEXICANO DE RADIOLOGÍA E IMAGEN CMRI

MIEMBRO DE LA FEDERACIÓN MEXICANA DE RADIOLOGÍA E IMAGEN FMRI

MEMBER OF THE EUROPEAN SOCIETY OF RADIOLOGY ESR