

PACIENTE: Blanco Pérez José Alfredo  
F.N. 01/06/1971  
ESTUDIO: Rx tórax pa + lat izquierda  
MEDICO: A quien corresponda

FECHA: 05/03/2024  
EDAD: 52 años  
CONVENIO:  
EPISODIO: 03

## RADIOGRAFIA DE TÓRAX

### HALLAZGOS:

- Silueta cardiaca con índice cardio torácico menor de 0.5
- Mediastino de amplitud normal, aorta sin alteraciones.
- Hilios pulmonares y la circulación pulmonar sin alteración.
- Ambos pulmones con adecuada insuflación, sin ocupación del espacio aéreo.
- No hay alteración pleural.
- Tejidos blandos sin alteración.
- Diafragma en situación normal.

### COMENTARIO:

1. Lo descrito.

ATENTAMENTE



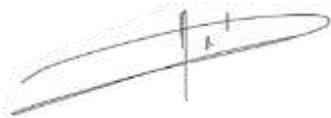

DR. ZÁRATE ARADILLAS ROBERTO P.  
MÉDICO RADIOLOGO

CÉDULA DE ESPECIALIDAD: 4623063

MÉDICO RADIOLOGO RE-CERTIFICADO ANTE EL CONSEJO MEXICANO DE RADIOLOGÍA E IMAGEN CMRI  
MIEMBRO DE LA FEDERACIÓN MEXICANA DE RADIOLOGÍA E IMAGEN FMRI  
MEMBER OF THE EUROPEAN SOCIETY OF RADIOLOGY ESR