

A 05 de julio del 2021

Dr. Jorge Salazar Hernández.

Médico de Salud Ocupacional
Plastiglas de México S.A. de C.V.
Presente.

RESULTADOS

Paciente: **RODRIGUEZ RUIZ JESUS.**

Edad: **53 años**

Estudio: Columna Lumbar 2 Posiciones.

1. Se observa escoliosis de convexidad derecha.
2. Se observa desbalance pélvico derecho de 6 mm.
3. Se observa incremento de lordosis fisiológica.
4. Se observa discartrosis a nivel de L4-L5-S1.
5. Pedículos, apófisis transversa y espinosa sin alteración.
6. Plano para y pre vertebral sin alteración aparente.
7. No hay lesiones.
8. Tejidos blandos normales.

COMENTARIOS:

1. Se observa escoliosis de convexidad derecha.
2. Se observa desbalance pélvico derecho de 6 mm.
3. Se observa incremento de lordosis fisiologica.
4. Se observa discartrosis a nivel de L4-L5-S1.

***Correlacionar clínicamente.**

Atentamente



Atte: Dr. Marco Antonio Rivera Ávalos
Médico Radiólogo
Ced. Prof. 8327117/11187200





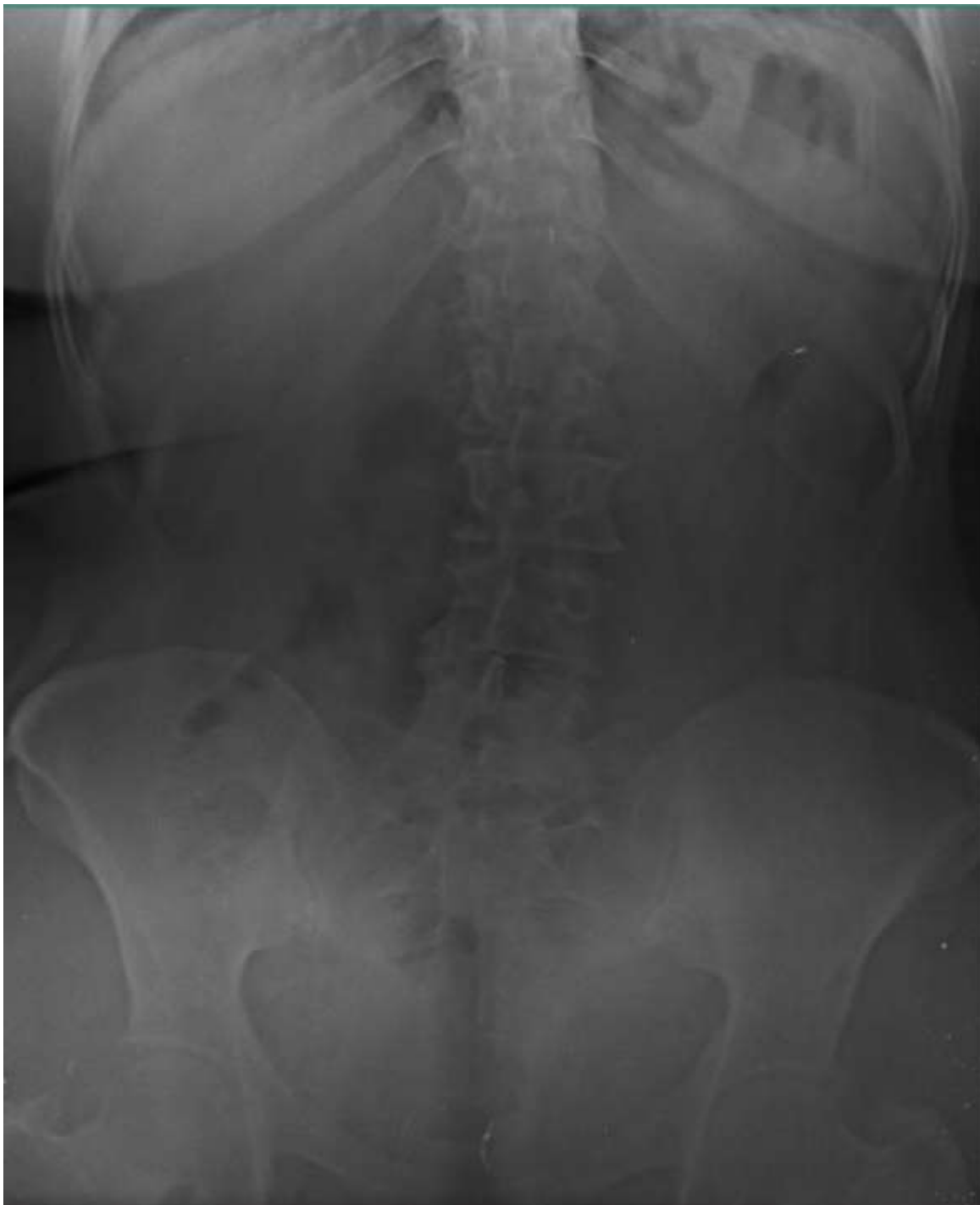

Santos Degollado #998 Col. Tequisquiapan
San Luis Potosí, SLP.



444 447 9376

contacto@lebendiagnosticos.com



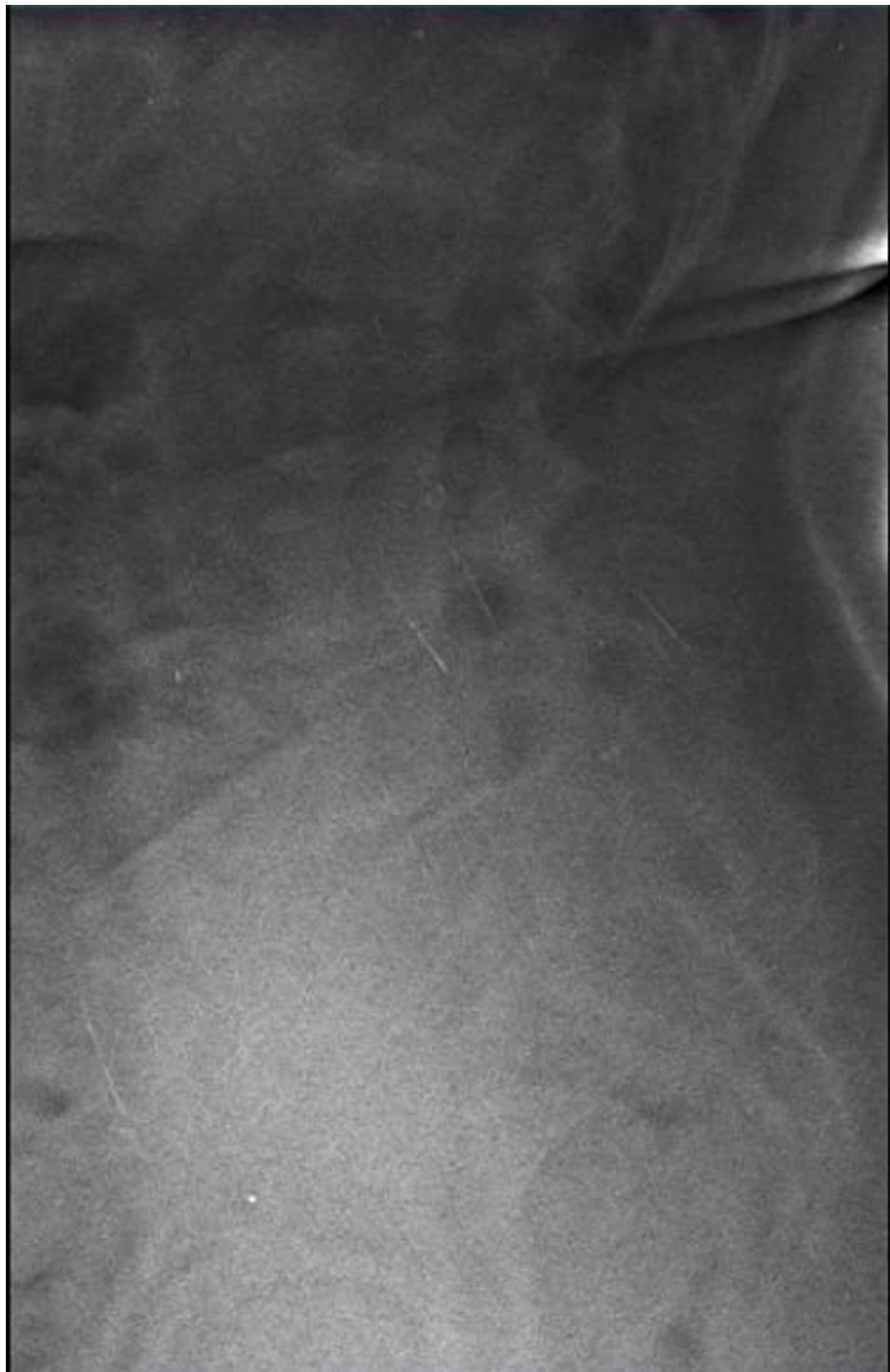

Santos Degollado #998 Col. Tequisquiapan
San Luis Potosi, SLP.



444 447 9376

contacto@lebendiagnosticos.com