

PACIENTE: LUIS GUADALUPE REYES MELENDEZ
EDAD: 29 AÑOS
MÉDICO: A QUIEN CORRESPONDA
FECHA: 29 DE DICIEMBRE 2023

RADIOGRAFIA DE TÓRAX

Se realiza radiografía de tórax en proyección posteroanterior con los siguientes hallazgos:

Tejidos blandos muestran grosor y opacidad habitual.

Estructuras óseas presentan adecuada opacidad, sin datos de lesiones líticas, blásticas ni soluciones de continuidad.

Campos pulmonares bien ventilados, radiotransparentes, no observo zonas de consolidación del parénquima que sugieran procesos neumónicos, ni imágenes nodulares.

Recesos costodiafrágicos y cardiodiafrágicos sin evidencia de derrame pleural.

Mediastino presenta amplitud normal, silueta cardiaca y arco aórtico muestran forma y tamaño conservados. Hilos pulmonares muestran forma y opacidad habituales.

Diafragma muestra superficie lisa, regular y adecuada localización, burbuja gástrica sin alteraciones.

CONCLUSIONES:

1. Radiografía de tórax que muestra pulmones de características normales.
2. Mediastino y corazón sin evidencia de alteraciones.
3. Resto de las estructuras de características normales.



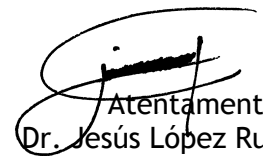

Atentamente:
Dr. Jesús López Ruiz
Médico especialista en Radiología e Imagen
Ced. Prof. 13204480