

A 02 de julio del 2021

Dr. Jorge Salazar Hernández.

Médico de Salud Ocupacional
Plastiglas de México S.A. de C.V.
Presente.

RESULTADOS

Paciente: **ALVISO ANGUIANO GILBERTO**

Edad: **38 años**

HALLAZGOS

Estudio: Columna Lumbar 2 posiciones.

1. No se observa escoliosis.
2. No se observa desbalance pélvico.
3. Aparentemente no hay lisis ni listesis.
4. Se observa discopatía a nivel de L3-L4 y L4-L5.
5. Se observa discartrosis a nivel de L1-L2.
6. Pedículos, apófisis transversa y espinosa sin alteración.
7. Plano para y pre vertebral sin alteración aparente.
8. No hay lesiones.
9. Tejidos blandos normales.

Estudio: Tórax

1. Silueta cardíaca con índice cardio torácico menor de 0.5
2. Mediastino de amplitud normal, aorta sin alteración.
3. Las estructuras óseas comprendidas en el estudio son normales.
4. Los hilos pulmonares y la trama vascular pulmonar son normales.
5. Ambos pulmones con adecuada insuflación, sin ocupación del espacio aéreo.
6. No hay nódulos ni infiltrados inflamatorios ni zonas de condensación en los pulmones.
7. Tejidos blandos sin alteración.
8. Diafragma en situación normal.
9. Los senos costofrénicos y cardiofrénicos están conservados.

COMENTARIOS:

1. Corazón y Pulmones de aspecto radiológico normal.
2. Se observa discopatía a nivel de L3-L4 y L4-L5.
3. Se observa discartrosis a nivel de L1-L2.

***Correlacionar clínicamente.**



Atte: Dr. Marco Antonio Rivera Ávalos
Médico Radiólogo
Ced. Prof. 8327117/11187200







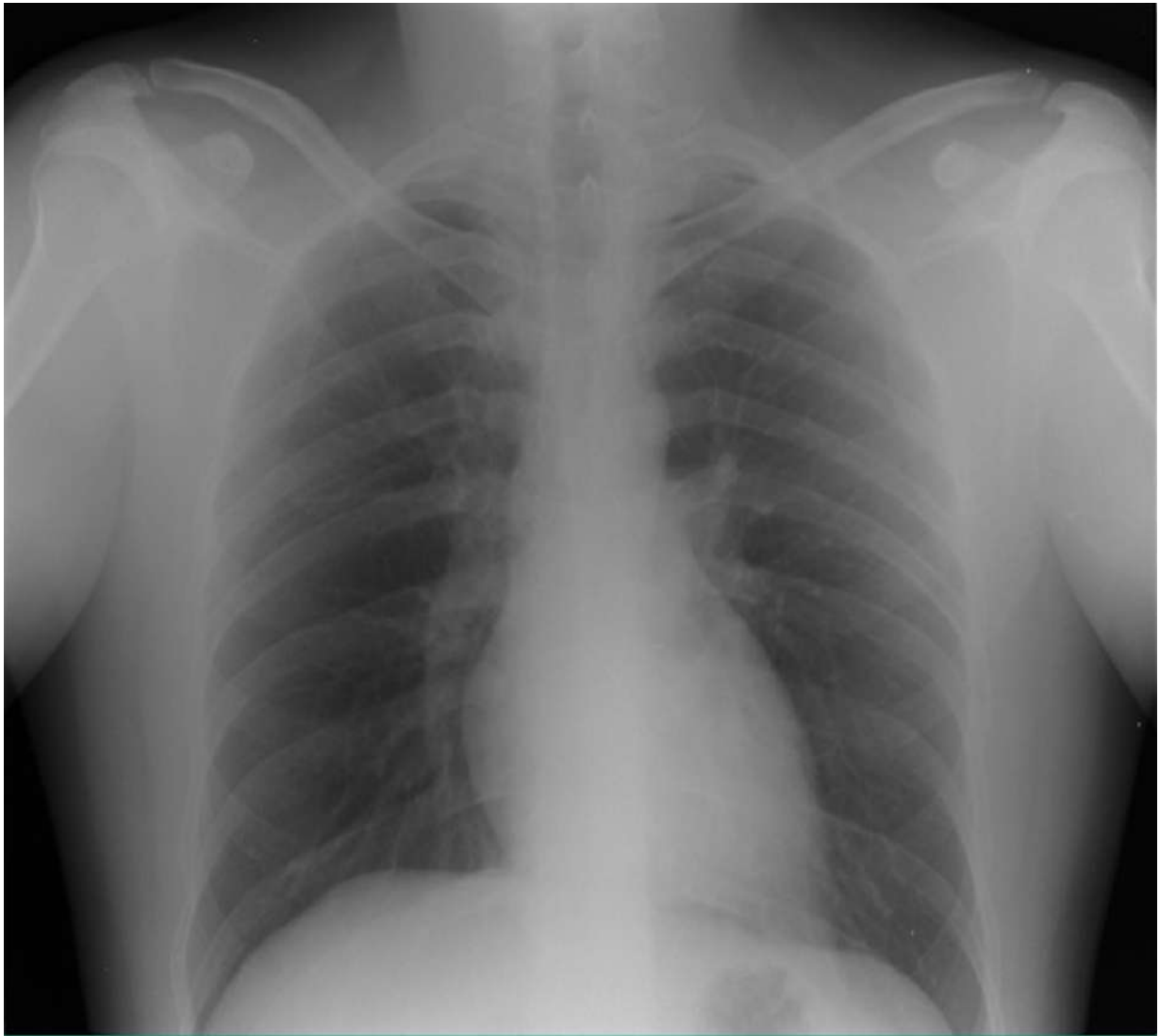

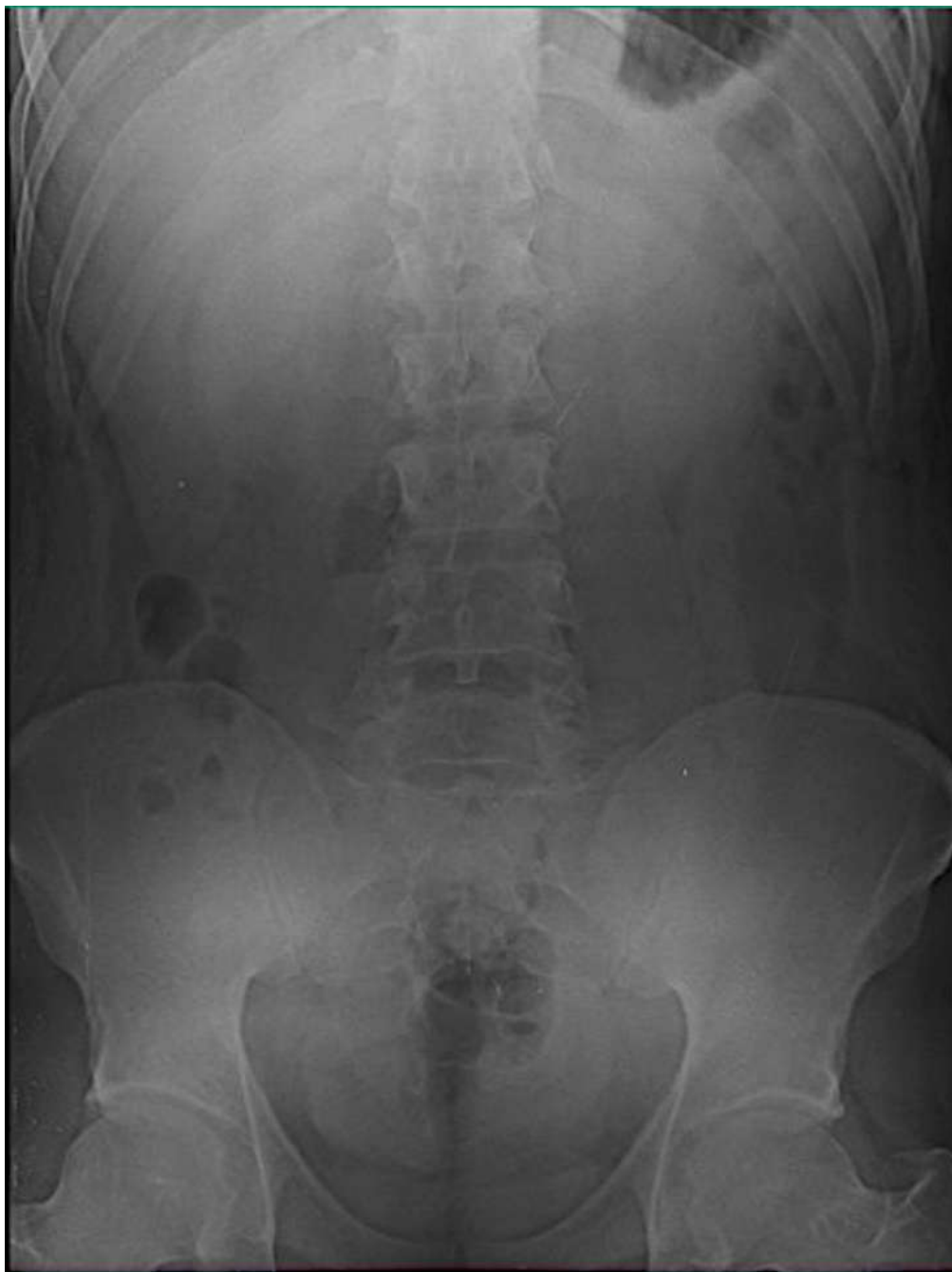

Santos Degollado #998 Col. Tequisquiapan
San Luis Potosi, SLP.



444 447 9376

contacto@lebendiagnosticos.com



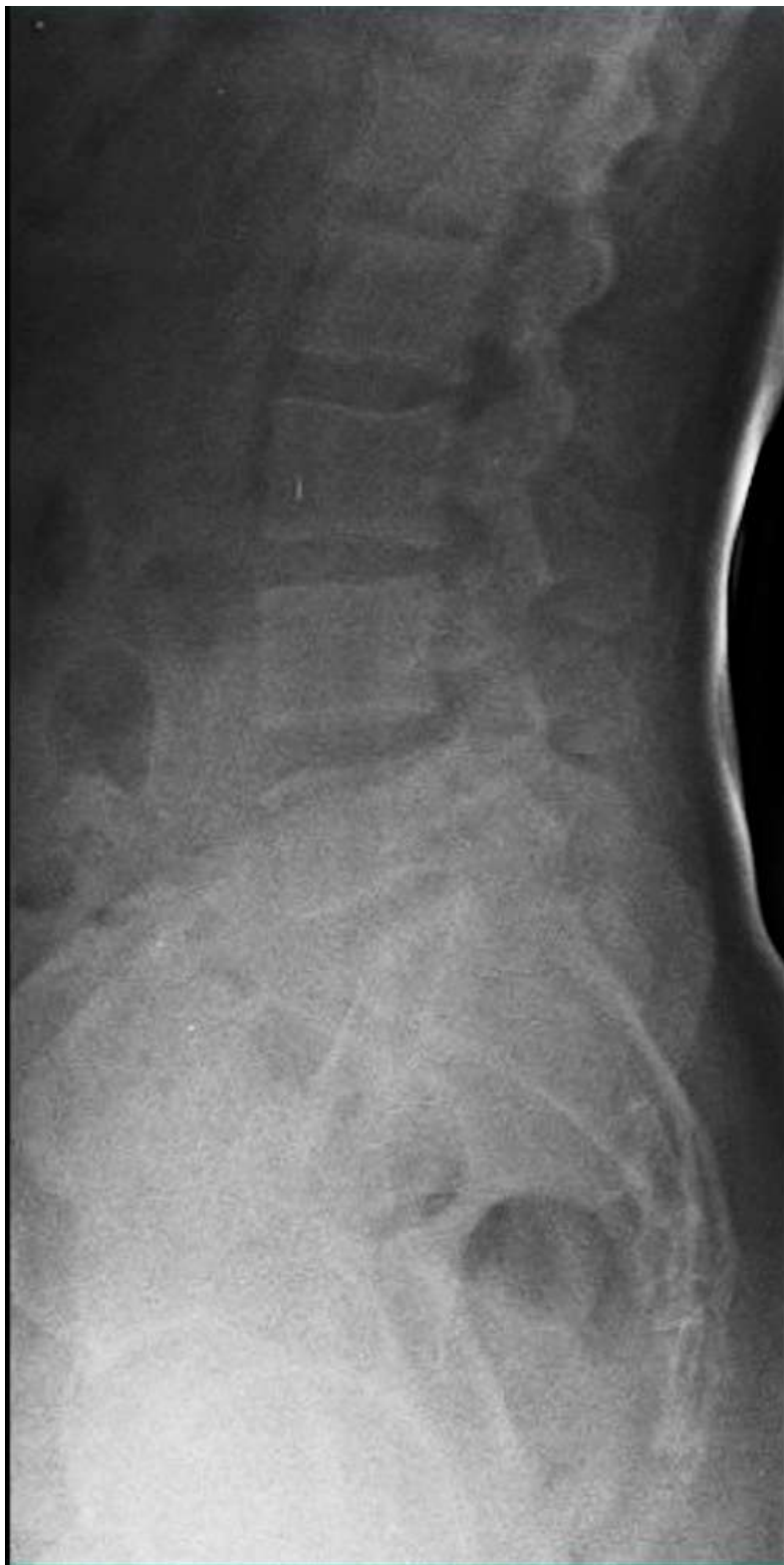

Santos Degollado #998 Col. Tequisquiapan
San Luis Potosi, SLP.



444 447 9376

contacto@lebendiagnosticos.com