

PACIENTE: JUAN JOSÉ SEGURA GARCÍA
EDAD: 19 AÑOS
MÉDICO: A QUIEN CORRESPONDA
FECHA: 1 DE DICIEMBRE 2023

RADIOGRAFIAS DE COLUMNA LUMBAR

Se realizan radiografías de columna lumbar obteniendo proyecciones anteroposterior y lateral con los siguientes hallazgos:

Tejidos blandos presentan grosor y opacidad normales.

Las estructuras óseas con adecuada radiopacidad sin evidencia de lesiones líticas o blásticas.

En la proyección lateral la lordosis fisiológica se observa conservada, en el plano coronal se observa desviación derecha de 6° con vértice en L2.

Cuerpos vertebrales muestran forma normal, altura conservada, sin desplazamientos anormales, las plataformas articulares con adecuada opacidad.

Apófisis espinosas, transversas y pedículos muestran forma y opacidad habituales, adecuada amplitud del canal raquídeo.

Los espacios intervertebrales y agujeros de conjunción presentan forma y amplitud conservados.

Las articulaciones sacroilíacas son congruentes, presentan alineación, opacidad y amplitud normales.

CONCLUSIONES:

1. Estudio radiológico de columna lumbar que muestra desviación derecha de 6° con vértice en L2.
2. Espacios intervertebrales y agujeros de conjunción de amplitud conservada.
3. Estructuras óseas sin datos que sugieran de fractura o listesis.
4. Tejidos blandos sin alteraciones.



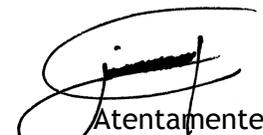

Atentamente:
Dr. Jesús López Ruiz
Médico especialista en Radiología e Imagen
Ced. Prof. 13204480.