

PACIENTE: SILVA CONTRERAS ANGEL GABRIEL **FECHA:** 16-06-2022
FECHA NACIMIENTO: 28-06-2003 **EDAD:** 18
ESTUDIO: **CONVENIO:** PLASTIGAS
MEDICO: **EPISODIO:**
RAYOS X DE COLUMNA LUMBAR ANTEROPOSTERIOR Y LATERAL.

Columna lumbar con adecuada alineación. Lordosis conservada. Sin desplazamiento anterior o posterior de cuerpos vertebrales. Angulo lumbosacro en limite normal.
Cuerpos vertebrales normales en número, morfología y tamaño. Bordes regulares. Elementos posteriores sin alteraciones. Espacios intersomaticos así como anchura del canal medular dentro de la normalidad.
Imagen del sacro de morfología y densidad normal. Afilamiento gradual. Articulación sacro iliaca bilateral sin alteraciones.
Basculación pélvica, diferencia de 15 mm de menor altura el iliaco derecho. El resto de estructuras óseas y tejidos blandos visibles de morfología y densidad normal.

IMPRESIÓN DIAGNÓSTICA.
IMAGEN DE COLUMNA LUMBOSACRA CON ADECUADA ALINEACIÓN. LORDOSIS CONSERVADA, SIN ALTERACIÓN ÓSEA.
BASCULACIÓN PELVICA, DIFERENCIA DE 15 MM, DE MENOR ALTURA EL ILIACO DERECHO.

ATENTAMENTE



A T E N T A M E N T E
DR. NEHEMIAS VALDIVIEZO TOLEDO
MEDICO RADIOLOGO
CED. DE ESP. 6982961.



220615093719

2206150937191

SILVA CONTRERAS ANGEL GABRIEL

15/06/2022

28/06/2003

2206150937191

Masculino

Admin

RADIOLOGIA

ATENCIÓN MÉDICA INTEGRAL DIAGNÓSTICA



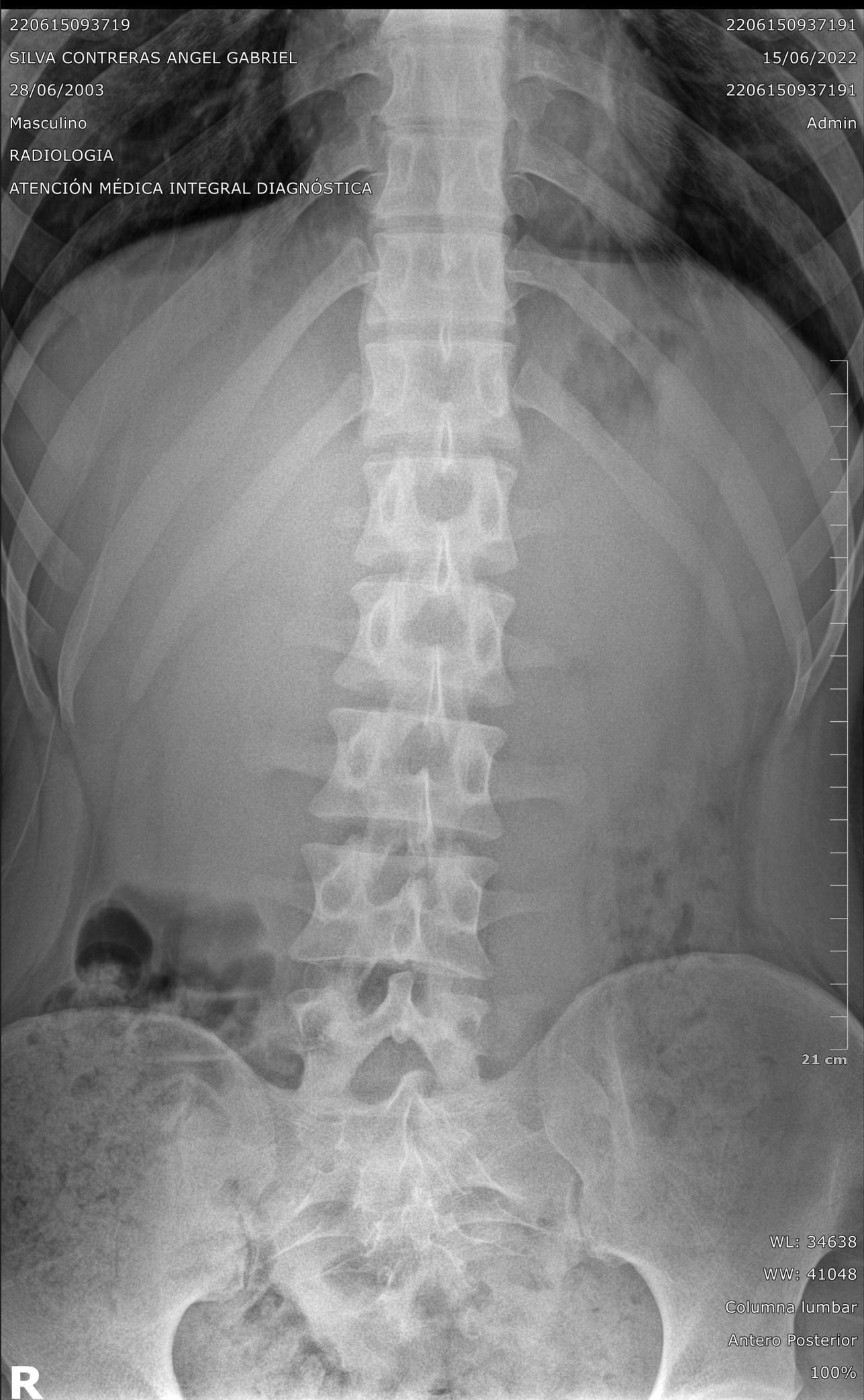

21 cm

WL: 34638

WW: 41048

Columna lumbar

Antero Posterior

100%

R

220615093719

SILVA CONTRERAS ANGEL GABRIEL

28/06/2003

Masculino

RADIOLOGIA

ATENCIÓN MÉDICA INTEGRAL DIAGNÓSTICA

2206150937191

15/06/2022

2206150937191

Admin



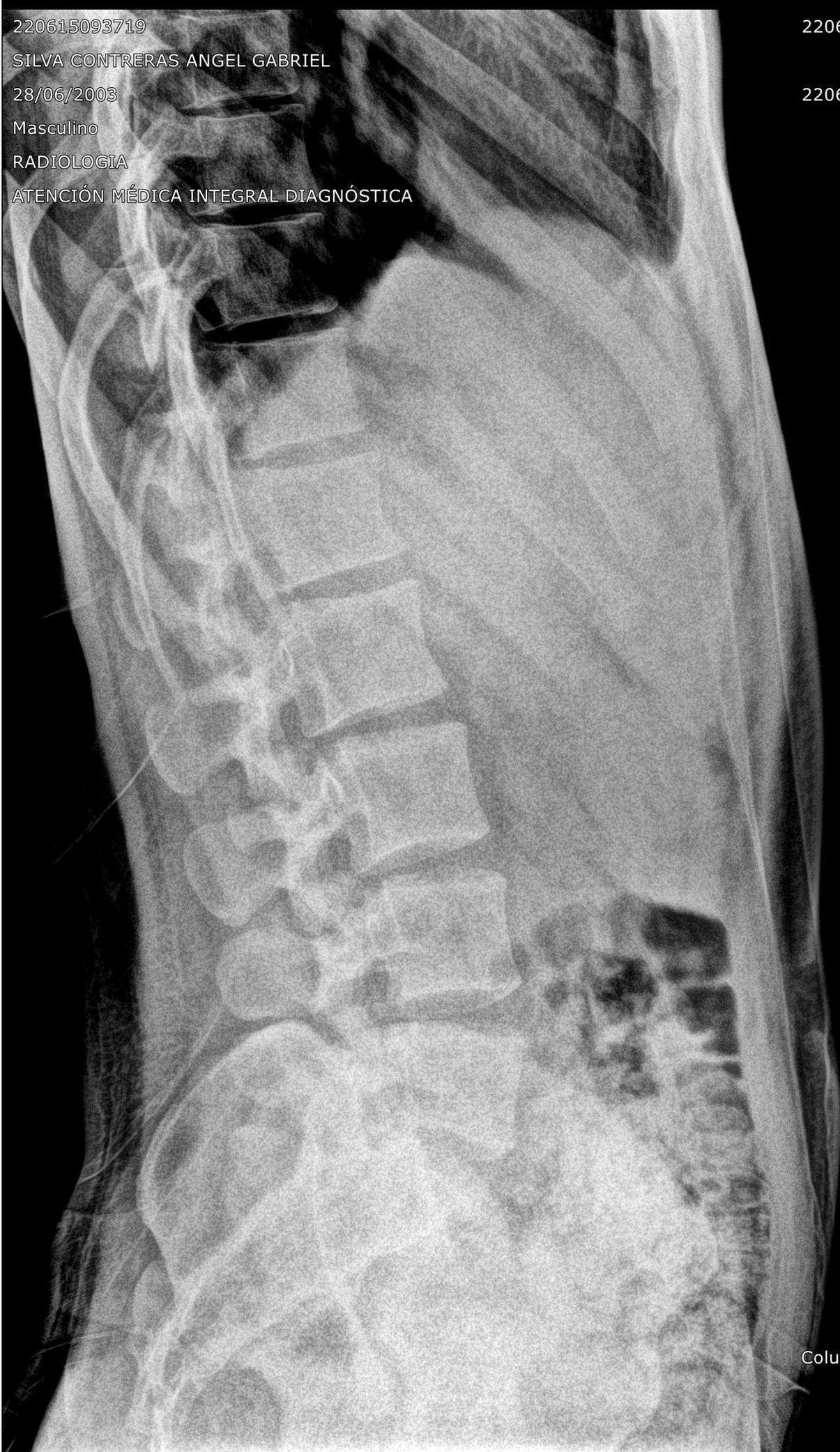

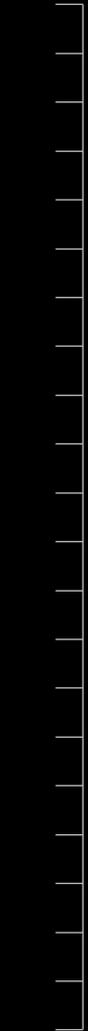

21 cm

WL: 34638

WW: 41048

Columna lumbar

Lateral

100%